

 <p>ISSN NO. 2320-5407</p>	<p>Journal Homepage: - www.journalijar.com</p> <p>INTERNATIONAL JOURNAL OF ADVANCED RESEARCH (IJAR)</p> <p>Article DOI: 10.21474/IJAR01/10317 DOI URL: http://dx.doi.org/10.21474/IJAR01/10317</p>	  <p>INTERNATIONAL JOURNAL OF ADVANCED RESEARCH (IJAR) ISSN: 2320-5407 Journal Homepage: http://www.journalijar.com Journal DOI: 10.21474/IJAR01</p>
---	--	---

RESEARCH ARTICLE

UNUSUAL CLINICAL CASE ABOUT AN INTRA URETHRAL USB CABLE

Youssef Halime and Hervet Baumert

Service d'Urologie, Groupe Hospitalier Paris Saint Joseph France.

Manuscript Info

Manuscript History

Received: 25 November 2019

Final Accepted: 27 December 2019

Published: January 2020

Abstract

Key words:-

Corps, Etranger, Urethre, Cable

Copy Right, IJAR, 2020,. All rights reserved.

Introduction:-

Les corps étrangers dans les voies urinaires basses sont peu fréquents, leur diagnostic est simple avec des circonstances de survenue variables. Malgré les progrès de l'endoscopie urologique, leur prise en charge par chirurgie à ciel ouvert s'impose dans certains cas. Nous rapportons le cas d'un patient de 66 ans, aux antécédents psychiatriques avec une mauvaise observance thérapeutique; se présentant aux urgences pour une agitation et des douleurs du bas ventre. L'interrogatoire était difficile vu l'agitation toutefois la famille rapporte la notion d'insertion d'un câble téléphonique par le patient lui-même il y a 06 mois. L'examen clinique a objectivé un oedème de la verge avec présence d'un câble extériorisé par l'urètre. L'AUSP a montré une image de corps étranger se projetant sur l'aire uréthro-vésical. Le bilan sanguin est revenu normal. Le patient a bénéficié d'une posthécotomie avec incision de décharge sur la face ventral de la verge sans atteindre l'urètre. le câble a été récupéré en tirant sur le bout distal avec réalisation d'une urétroscopie revenue sans particularités.



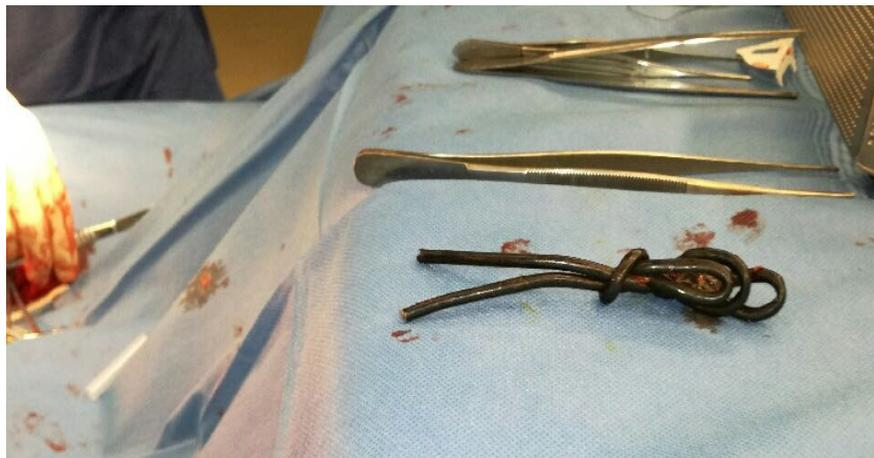

Corresponding Author:- Youssef Halime

Address:- Service d'Urologie, Groupe Hospitalier Paris Saint Joseph France.

